

EXAMEN RADIOGRAPHIQUE DE LA DYSPLASIE DE LA HANCHE

Race : Berger de Beauce
L.O.F : B. BEA. 169748/24157
Nom : Tenka
Affixe : de la Cité des Comtes
Sexe : Femelle
N° puce : 250269610133688 Tatouage :
Né(e) le : 19/04/2022
Radiographié(e) par le Dr ALLANIC-VAILLER N° 28548 le 24/01/2024
Age lors de l'examen : 1 an 9 mois 5 jours

Propriétaire :
Mme PENVERNE Cécile
2, Villeneuve Zinsec
56240 BERNE

Positions radiographiques

Symétrie et extension du bassin	☒	Identification	☒
Défaut de symétrie et d'extension du bassin	☐	Cliché réalisé :	
Parallélisme et symétrie des membres	☒	- Sans préparation	☐
Défaut de parallélisme et symétrie des membres	☐	- Sous sédation	☒
Demande de radiographie conforme	☐	- Sous anesthésie générale	☒
		Conditions de réalisation du cliché non précisées	☐

Rapports articulaires

Contact étroit	☒	☒
Contact imparfait	☐	☐
Contact insuffisant	☐	☐
Subluxation	☐	☐
Luxation	☐	☐
Pincement articulaire	☐	☐
Normal.....	☒	☒
Insuffisance de profondeur.....	☐	☐
Evasement	☐	☐
Aplatissement	☐	☐
Comblement	☐	☐
Ostéophytes	☐	☐
Courbure crâniale enserrante	☒	☒
Courbure crâniale non enserrante	☐	☐
Angle crânio-acétabulaire ouvert	☐	☐
Sommet émoussé ou aplati	☐	☐
Bord crânial régulier	☒	☒
Ostéocondensation de la plaque	☐	☐
osseuse sous-chondrale/bord crânial	☐	☐
Bord crânial irrégulier - ostéophytes	☐	☐
Bord latéral : ostéophytes	☐	☐
Extrémité caudale : ostéophytes	☐	☐

Tête et col fémoraux

Forme et volume normaux	☒	☒
Microcéphalie	☐	☐
Tête irrégulière	☐	☐
Tête triangulaire ou aplatie	☐	☐
Col épaissi et raccourci	☐	☐
Exostoses / ostéophytes	☐	☐
Liseré d'ostéocondensation/insertion capsulaire	☐	☐
Ligne de Morgan	☐	☐

Mensuration de Norberg

Supérieure ou égale à 105 degrés	☒	☒
Comprise entre 100 et 105 degrés	☐	☐
Inférieure à 100 degrés	☐	☐
Inférieure à 90 degrés	☐	☐

Observations

Conclusion de l'examen

	D	G
a - Aucun signe radiologique de dysplasie	☒	☒
b -Etat sensiblement normal	☐	☐
c - Dysplasie légère	☐	☐
d - Dysplasie moyenne	☐	☐
e - Dysplasie sévère	☐	☐

Décision officielle

A = Aucun signe radiologique de dysplasie	☒
B = Etat sensiblement normal	☐
C = Dysplasie légère	☐
D = Dysplasie moyenne	☐
E = Dysplasie sévère	☐

Le 25 février 2024

Professeur D. REMY - N° ordinal 8917

EXAMEN RADIOGRAPHIQUE DE LA DYSPLASIE DES COUDES

Race : Berger de Beauce
L.O.F : B. BEA. 169748/24157
Nom : Tenka
Affixe : de la Cité des Comtes
Sexe : Femelle
N° puce : 250269610133688 Tatouage :
Né(e) le : 19/04/2022
Radiographié(e) par le Dr ALLANIC-VAILLER N° 28548 le 24/01/2024
Age lors de l'examen : 1 an 9 mois 5 jours

Propriétaire :

Mme PENVERNE Cécile
2, Villeneuve Zinsec
56240 BERNE

Analyse radiographique

Clichés radiographiques
en incidence médio-latérale, coude fléchi à 45°
en incidence médio-latérale, coude en extension
en incidence crânio-caudale, latéro-médiale oblique
en incidence crânio-caudale



Identification ☒
Latéralisation ☒

Anomalies anatomiques
radiologiquement visibles
sur les clichés examinés

Non union du processus anconé

Fragmentation du processus coronoïde

Incongruence articulaire

Congruence imparfaite

Ostéochondrite disséquante du condyle
huméral médial

Aucune anomalie anatomique
radiologiquement visible

D

G

Manifestations arthrosiques

Augmentation de la densité radiographique
de la plaque osseuse sous-chondrale
de l'incisure sigmoïde ulnaire

Ostéophytes / rebord crânio-dorsal
processus anconé
ostéophytes < 2mm.....
2mm < ostéophytes < 5 mm
5 mm < ostéophytes

Ostéophytes / profils latéraux de l'articulation

Ostéophytes / tête radiale

Aucune manifestation arthrosique

D

G

+

+

+

Conclusion de l'examen

Etat sensiblement
normal du coude
droit. Aucun signe
radiologique de
dysplasie du coude
gauche.

Décision officielle

Grille de lecture préconisée par l'IEWG = International Elbow Working
Group
(Groupe de travail international sur le coude)

0= Aucun signe radiologique de dysplasie
SL = Etat sensiblement normal
1= Dysplasie légère

2= Dysplasie moyenne
3 = Dysplasie sévère



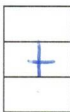

Le

25 février 2024

Professeur D. REMY – N° ordinal 8917